**Estenosis de arteria
cerebral media izquierda**

Antecedente de cirugía de
meningioma .

Vasoespasma de la arteria
cerebral media con respuesta
leve al nimodipino.

Stent Wingspan 4 mm x 20
mm.



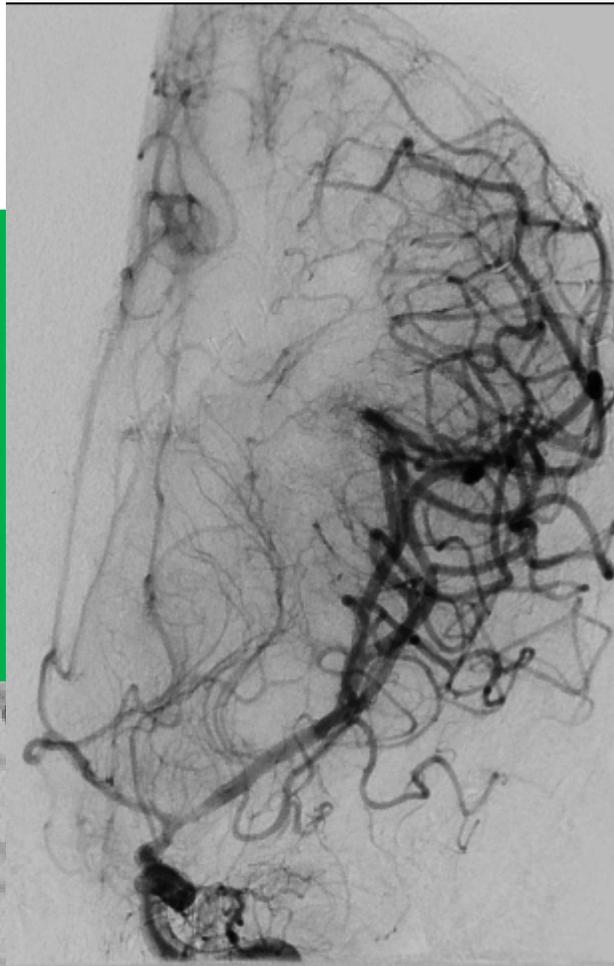

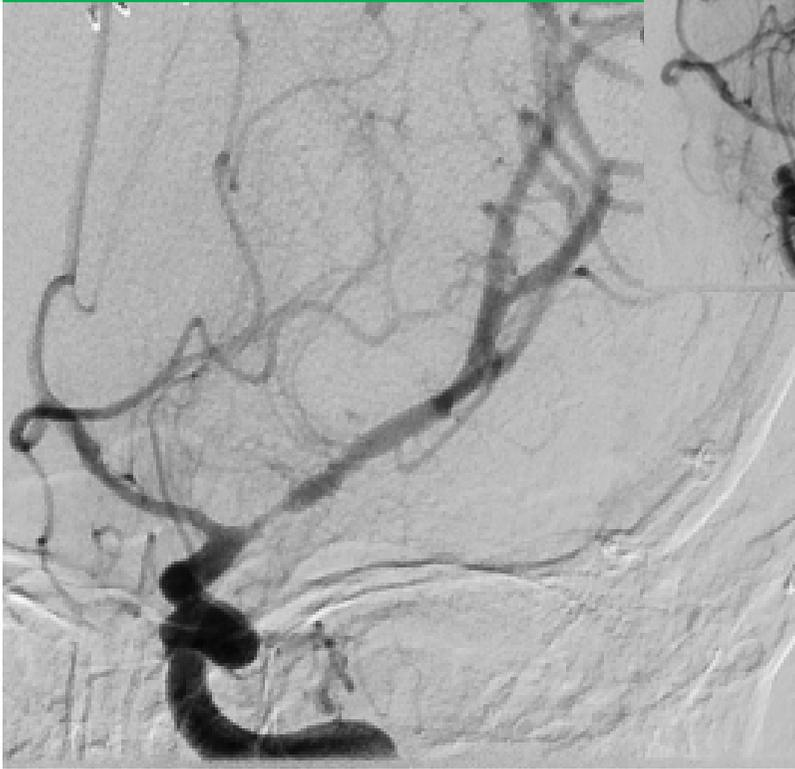

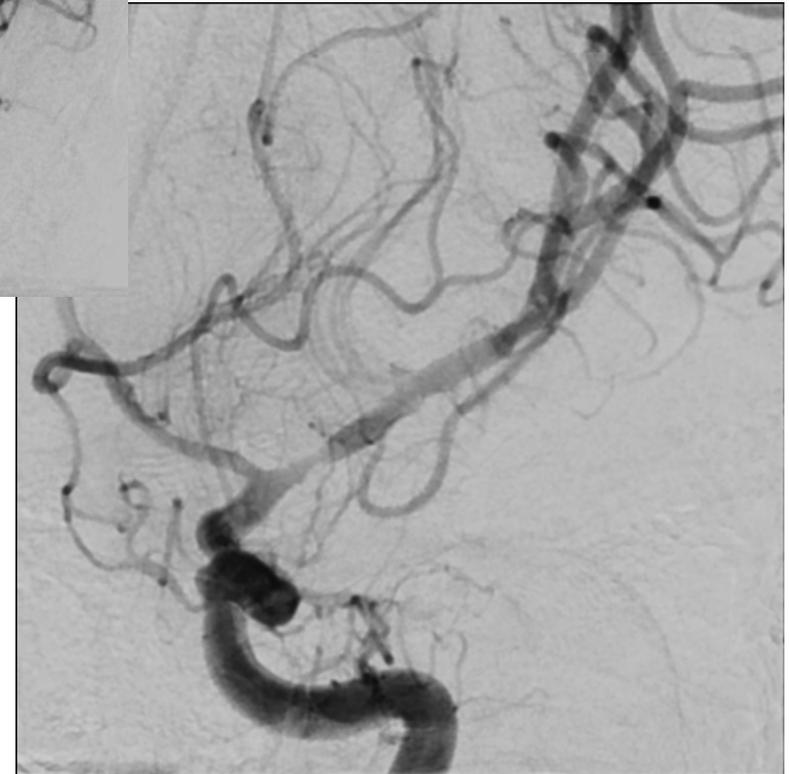

Estenosis de arteria cerebral media izquierda

Antecedente de cirugía de meningioma .
Vasoespasma de la arteria cerebral media con respuesta leve al nimodipino.
Stent Wingspan 4 mm x 20 mm.

